

Angioplastia y stenting carotídeo en estenosis moderada sintomática

Clínica

- Mujer de 55 años.
- Estenosis carotídea del 65% en arteriografía, sintomática, que debutó con ictus de ACM derecha.
- AP: cáncer de mama en remisión.
Migrañas.

Arteriografía diagnóstica



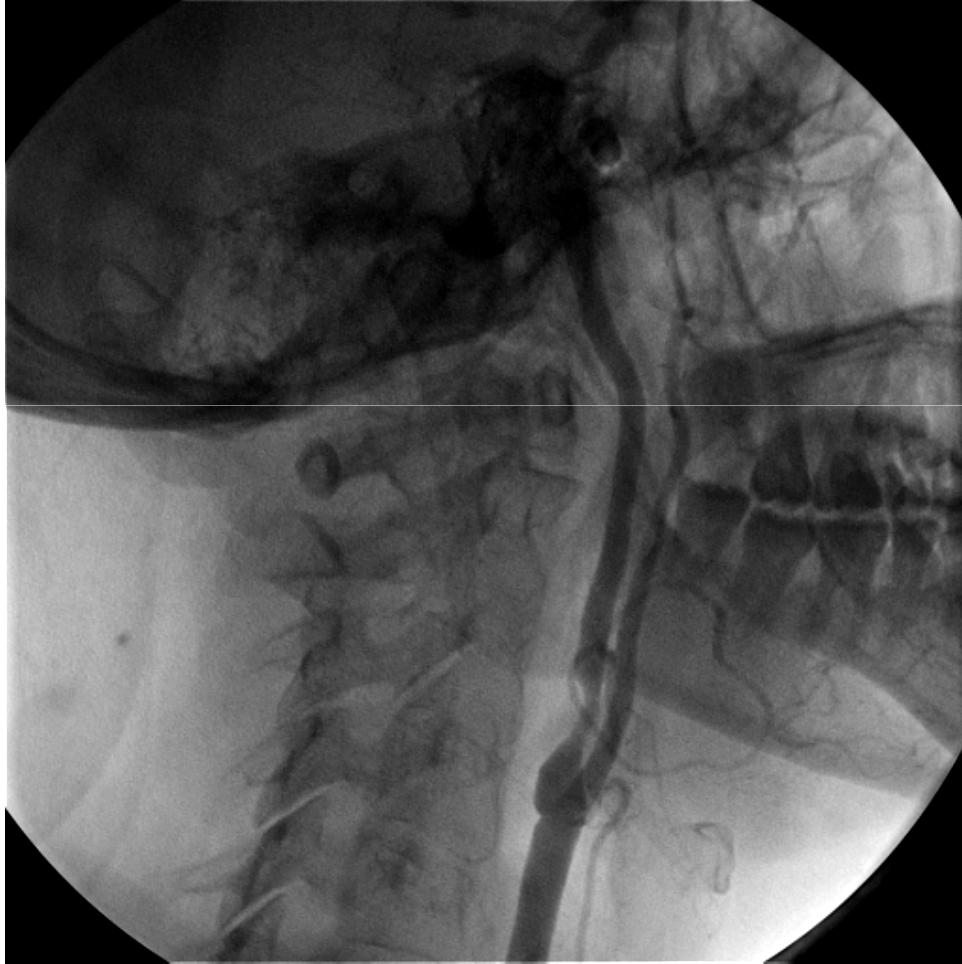

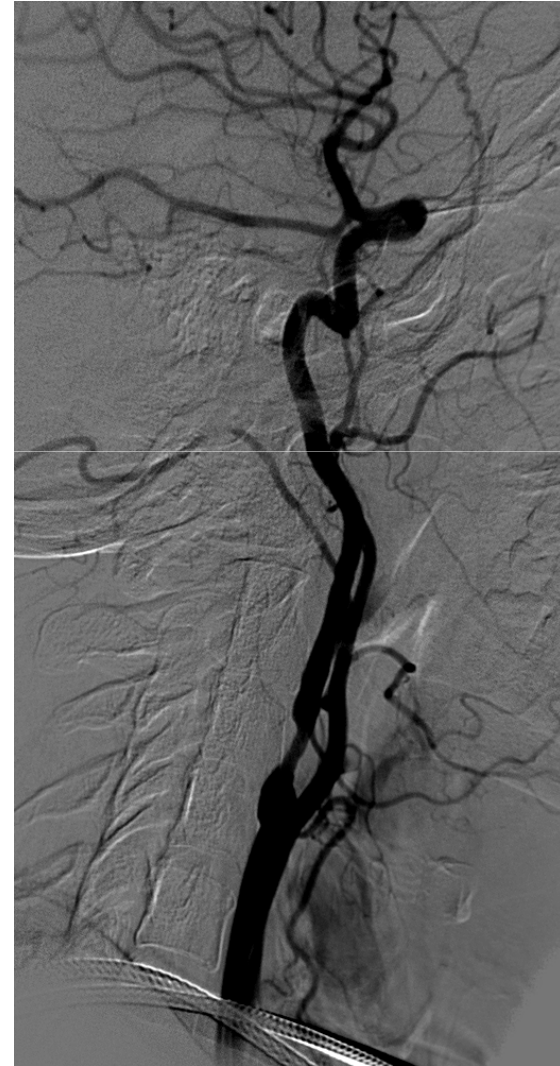

Intervención: acceso y angioplastia

- Introduccion femoral 6F
- Envoy CBL 6F
- Proteccion distal con Filterwire EZ
- Angioplastia inicial con balón Gateway



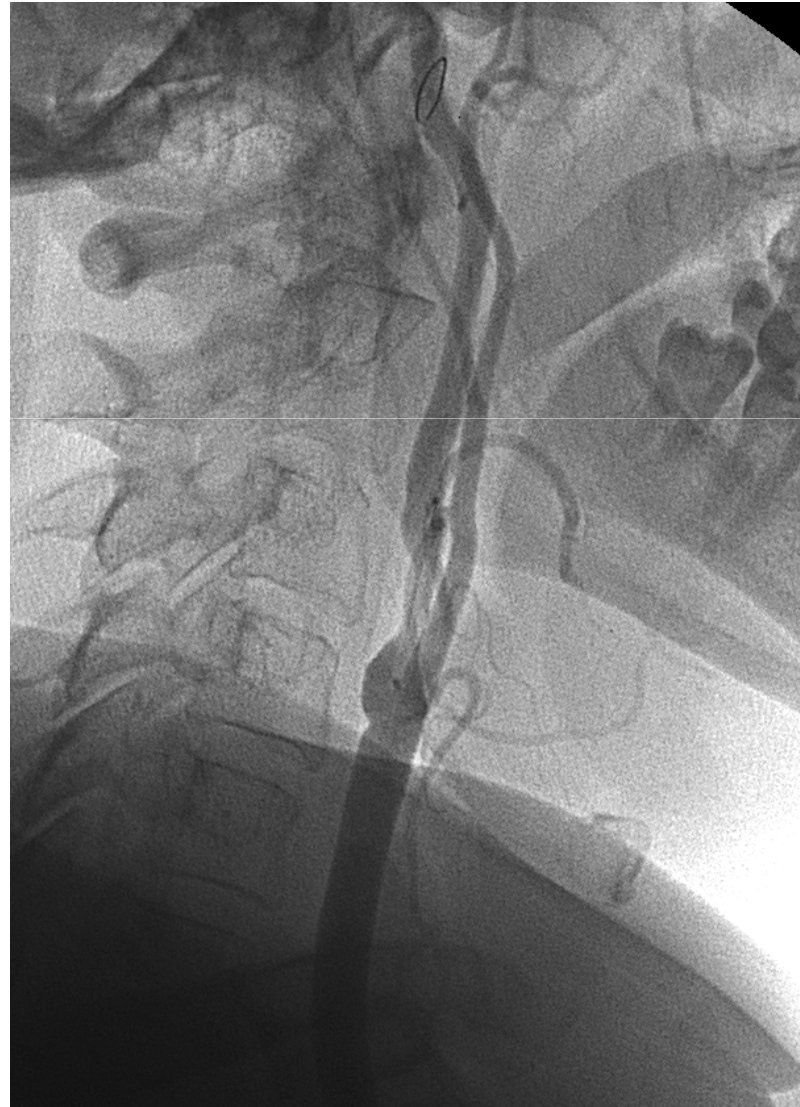

Stenting con modelo ADAPT 4-9



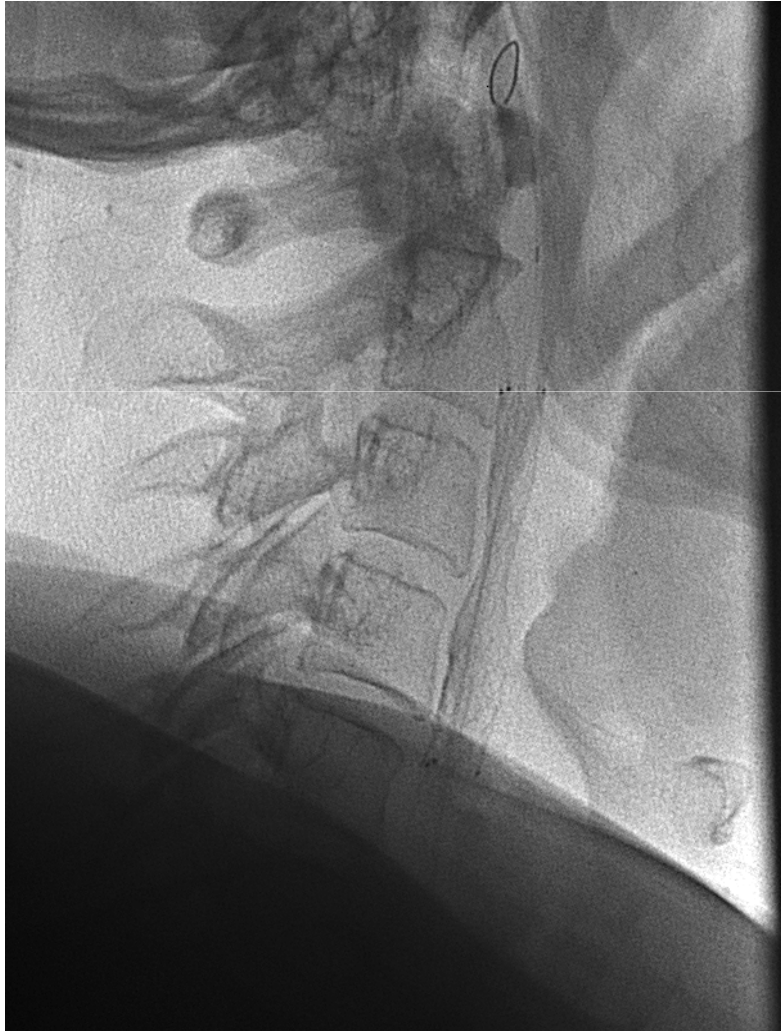

Angioplastia sobre stent



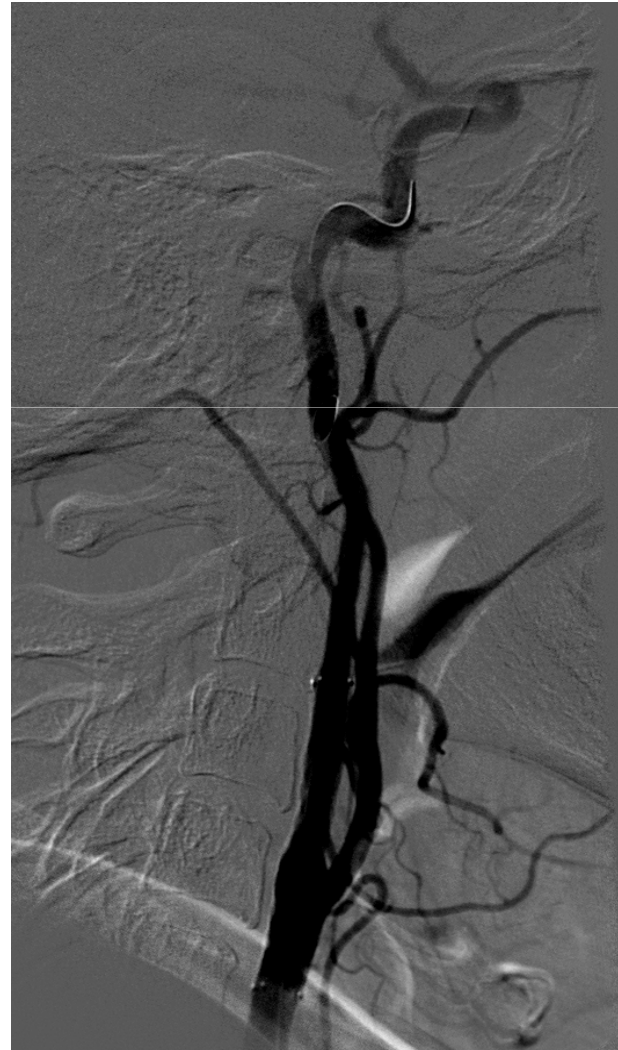

Resultado final de reestablecimiento de la luz original del vaso

